

KISA KISA ANATOMİ

Miksion → ciş yapma

Defekasyon → kaka yapmak

Inspirasyon → nefes alma

Expirasyon → nefes vermek

Caput → baş

Cervix → boyun

Thorax → göğüs

Abdomen → karın

Pelvis → kasık

Sinistra X dextra

superior X inferior

major X minor

anterior X posterior

extra X intra

longus X brevis

ventral X dorsal

Miksion
Defekasyon
Kusma
Dopum

intraabdominal
basıncı artırır.

ilk 7 costa
<costa vera>

Dorsal vücut
boşlukları;

- cavitas cranii
- canalis vertebralis.

• Skeleton axiale

- cranium
- costa
- columna vertebralis
- pelvis

• skeleton appendiculare

- extremitas superior
- extremitas inferior

Tuba uterinanın
en geniş kısmı: infundibulum
en dar kısmı: isthmus



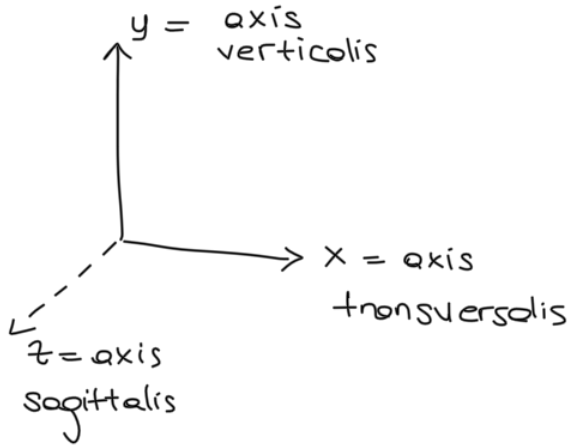

Neurocranium → 8 kemik

4 tek, 2 çift kemik

Os temporale (1 çift)



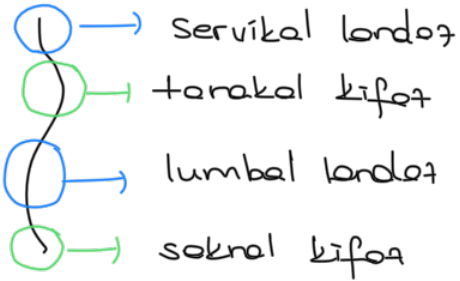

m. levator labii superior :)

m. depressor labii inferior :(

m. buccinator : 0 (ağız)

m. levator supercilii superior ??

m. depressor supercilii inferior --

m. corrugator : /

Elde (27) → 8 carpal
5 metacarpal
14 phalanges

Ayakta (26) → 7 tarsal
5 metatarsal
14 phalanges

oppozisyon = el başparmağının diğer parmaklara
yaklaştırılması

repozisyon = el başparmağının diğer parmaklardan
uzaklaştırılması

pronasyon = ön kolun içe döndürülmesi

supinasyon = ön kolun dışa (laterale) döndürülmesi

inversiyon = ayak tabanının içe döndürülmesi

eversiyon = ayak tabanının dışa döndürülmesi



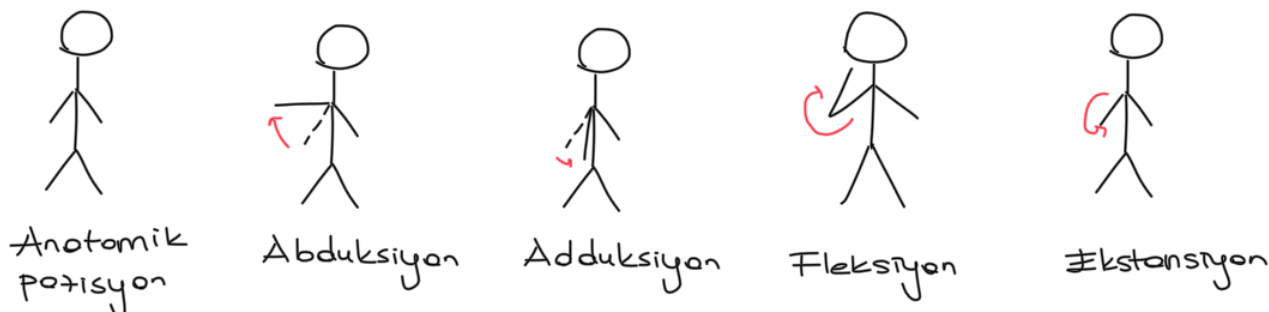

vesica biliaris = vesica fellea

→ -peni → atılma

os frontale
os ethmoidale
os sphenoidale
maxilla

} Havalı kemikler
(osso pneumatice)
- Sinüzit olabilir.

→ -loji → bilimi

→ -it → iltihabi

→ -ektomi → keserek çıkartmak

→

→