KISA KISA HİSTOLOJİ

Geşek bağ dokusu → lamina propria
Sıkı bağ dokusu → kemik, tendon



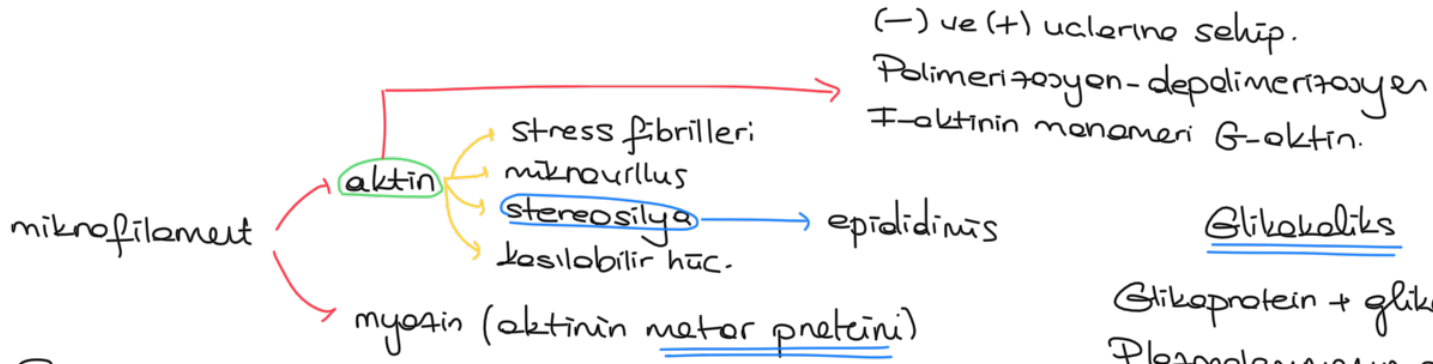

Glikokaliks

Glikoprotein + glikolipid
Plazmamembranın dışında
den grubu ve antijen-antikor
karşılaştırmalarında bekler.

Sentriol
Basal cisimcik → 3'erli 8 grup mikrotubul
Nestin = NISS kök hücreni

Ekos fibrilleri → desmin → Z çizgilerinin yapısı
(I bantlarının ortasında)

Ekos hücreleri → vimentin → metenkinel
kökenli

Sinir hücreleri → nöroflamin

Nükleus zarı → lamin

Glia hücreleri → GFAP

Sa, timok vb → sitokeratin

Zonula adherens
Yerel adek bağ. } AKTİN

Desmozom
Hemidesmozom } ARAFILAMAN

Eksooplazmada GİER ve ribozom
BULUNMAZ

KIKIRDAK

Chondroblast Metenkinel
kökenli hücrelerdir.

Proteoglikanları üretirler

Chondrocyt Kıkırdak
hücrelerinin matrise tu-
tunmasında.

Endokondrial
kemikleşmede
yassı kemikler

EPİTEL

perikard periton pleura

Tek katlı yassı → Endotel, mezotel, alveol

Tek katlı izoprismatik → Tiroid follikülleri

Tek katlı yüksek prizmatik bezit → Mide, cervix uteri

Tek katlı yüksek prizmatik stereosilya (mikrovillus) → i.b, k.b, sofra

Tek katlı yüksek prizmatik kinosilya (silya) → uterus, tube uterine

Gök katlı yassı kornifiye almuş → epidermis, (parmak ucu)

Gök katlı yassı kornifiye almamış → esophagus, urogen

Gök katlı izoprismatik → ovaryum follikülleri

Transisyonel (alepörücü) → Boşaltım yolları

Pseudostrotifiye → Solunum yolları

